

Module 6 LO3

Upper Limb: Forearm

Dr. Lisa Brinn

lbrinn@fiu.edu

[Link for video recording – elbow joint](#)

[Link for video recording - forearm](#)

3. Forearm



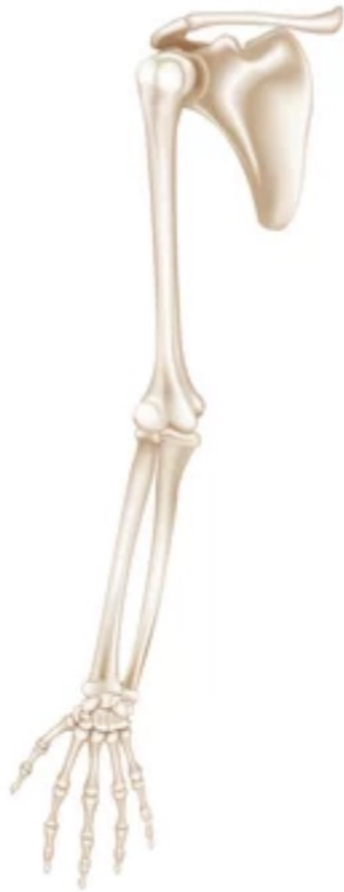

With permission freepik.com



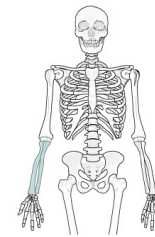

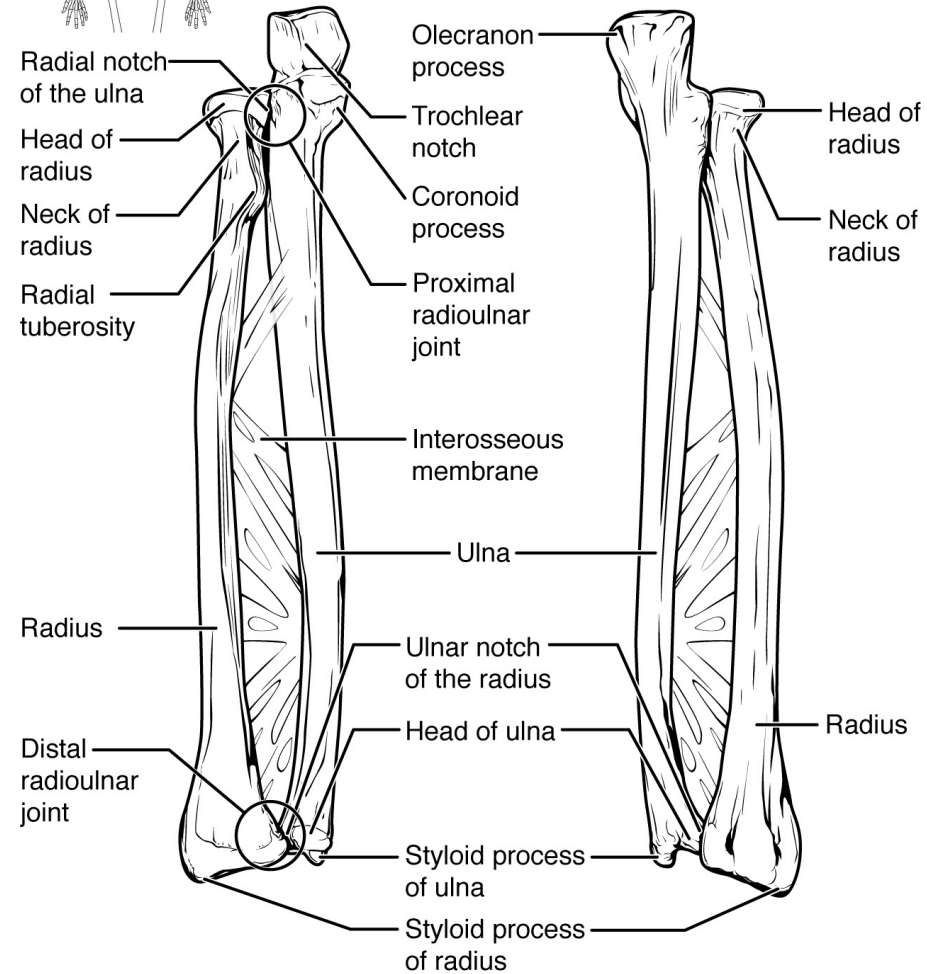

Right forearm, anterior view

Right forearm, posterior view

ANTERIOR

<https://openstax.org/books/anatomy-and-physiology-2e/pages/8-introduction>

Ulna



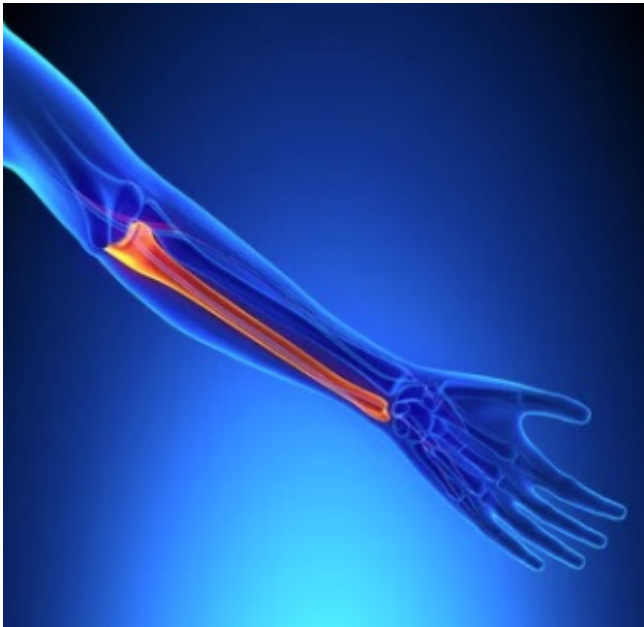

POSTERIOR



ANTERIOR



MEDIAL

Ulna Proximal End



POSTERIOR



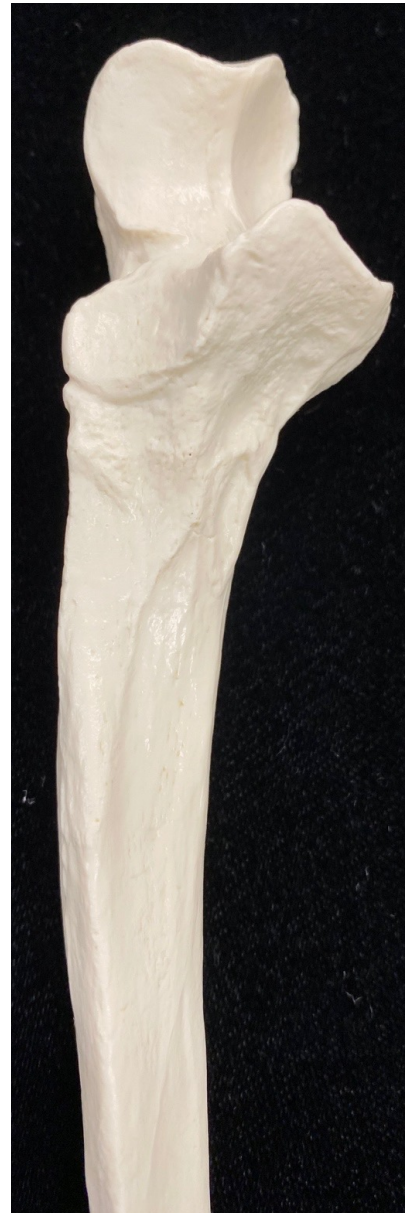

ANTERIOR



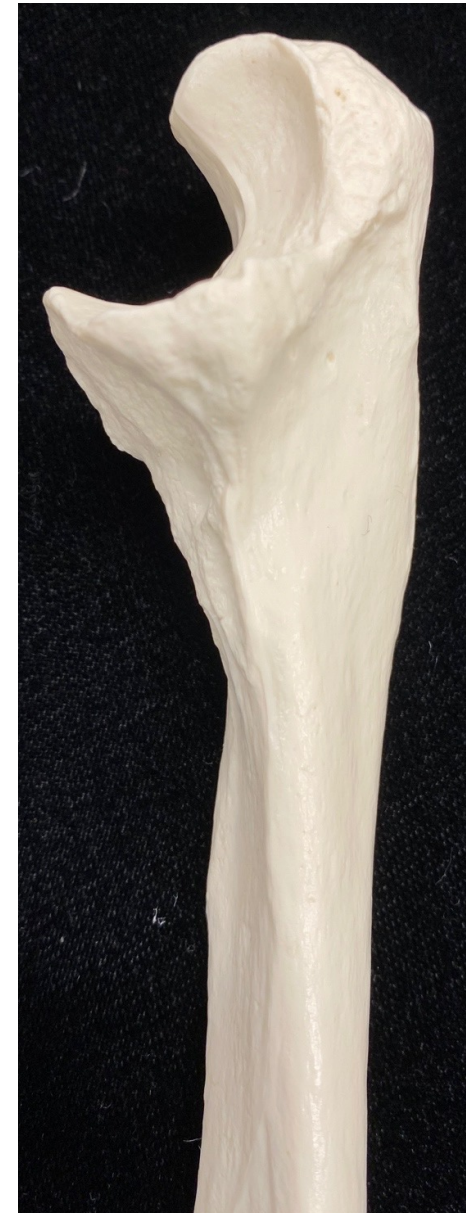

MEDIAL

Ulna Distal End



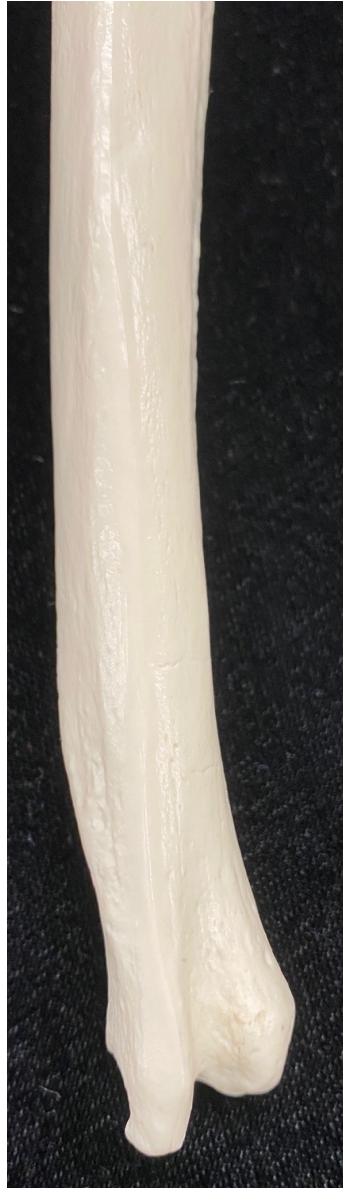

POSTERIOR



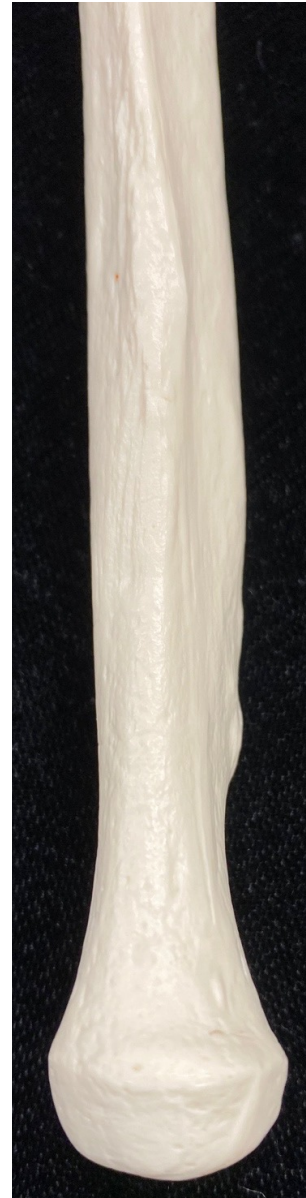

ANTERIOR



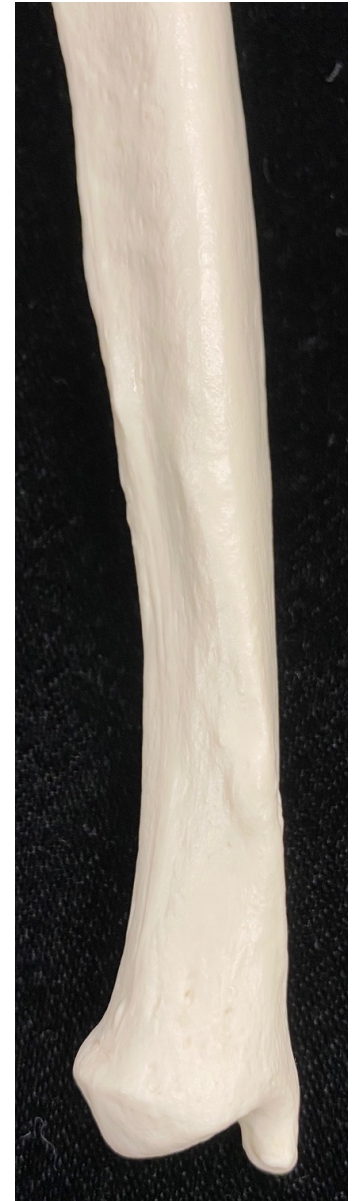

MEDIAL

Radius



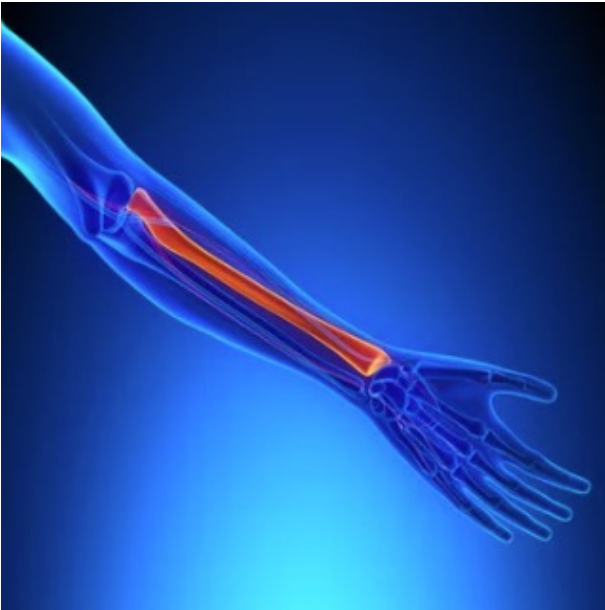

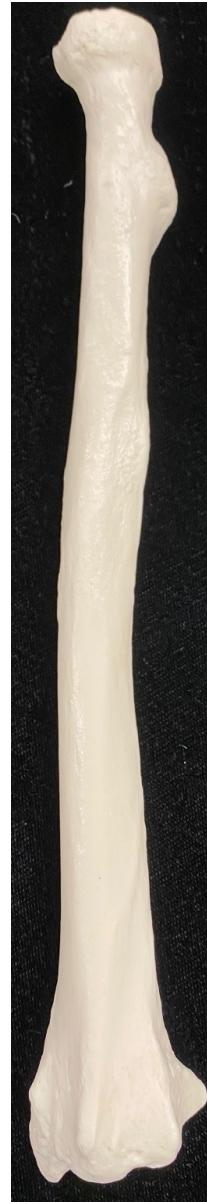

ANTERIOR



POSTERIOR

Radius Proximal End



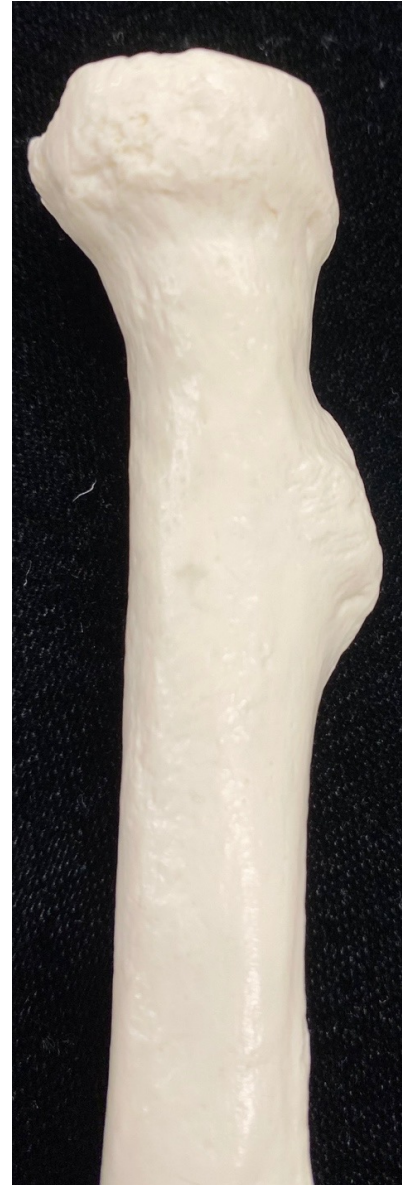

ANTERIOR



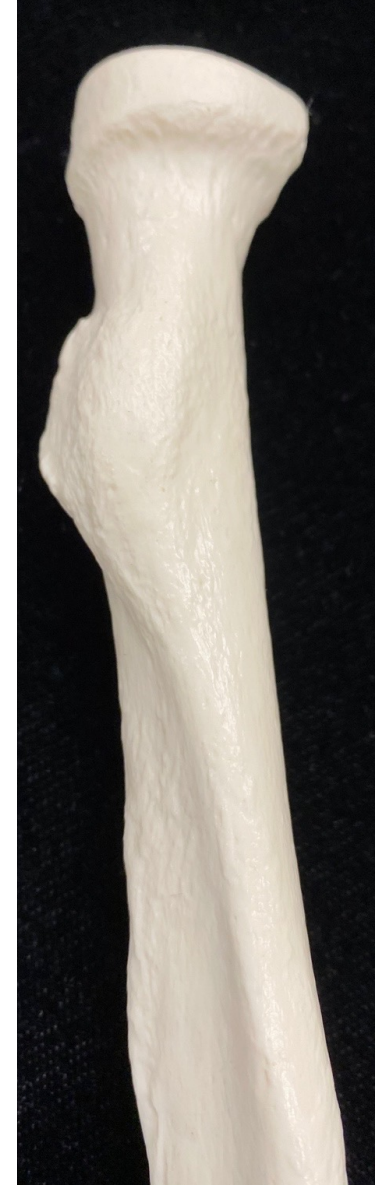

POSTERIOR

Radius Distal End

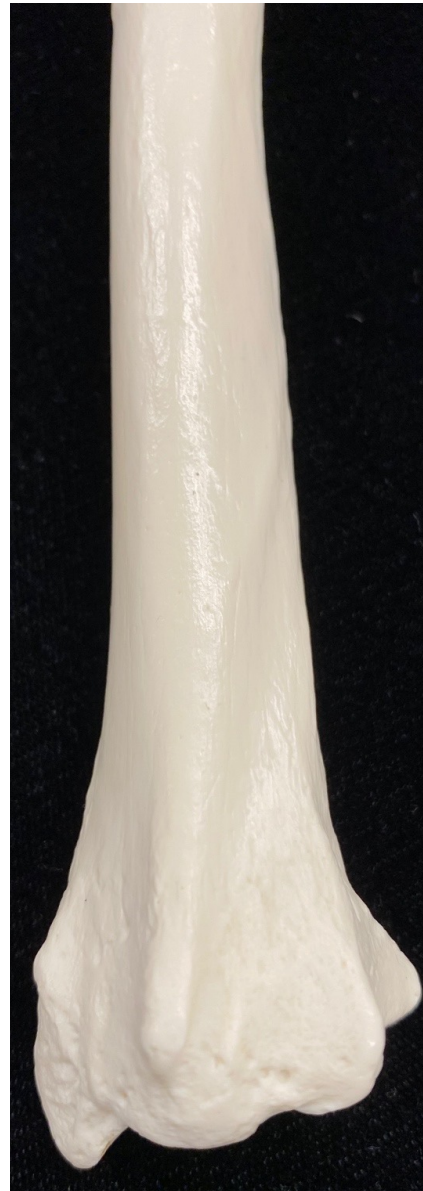

ANTERIOR



POSTERIOR

Elbow Articulation



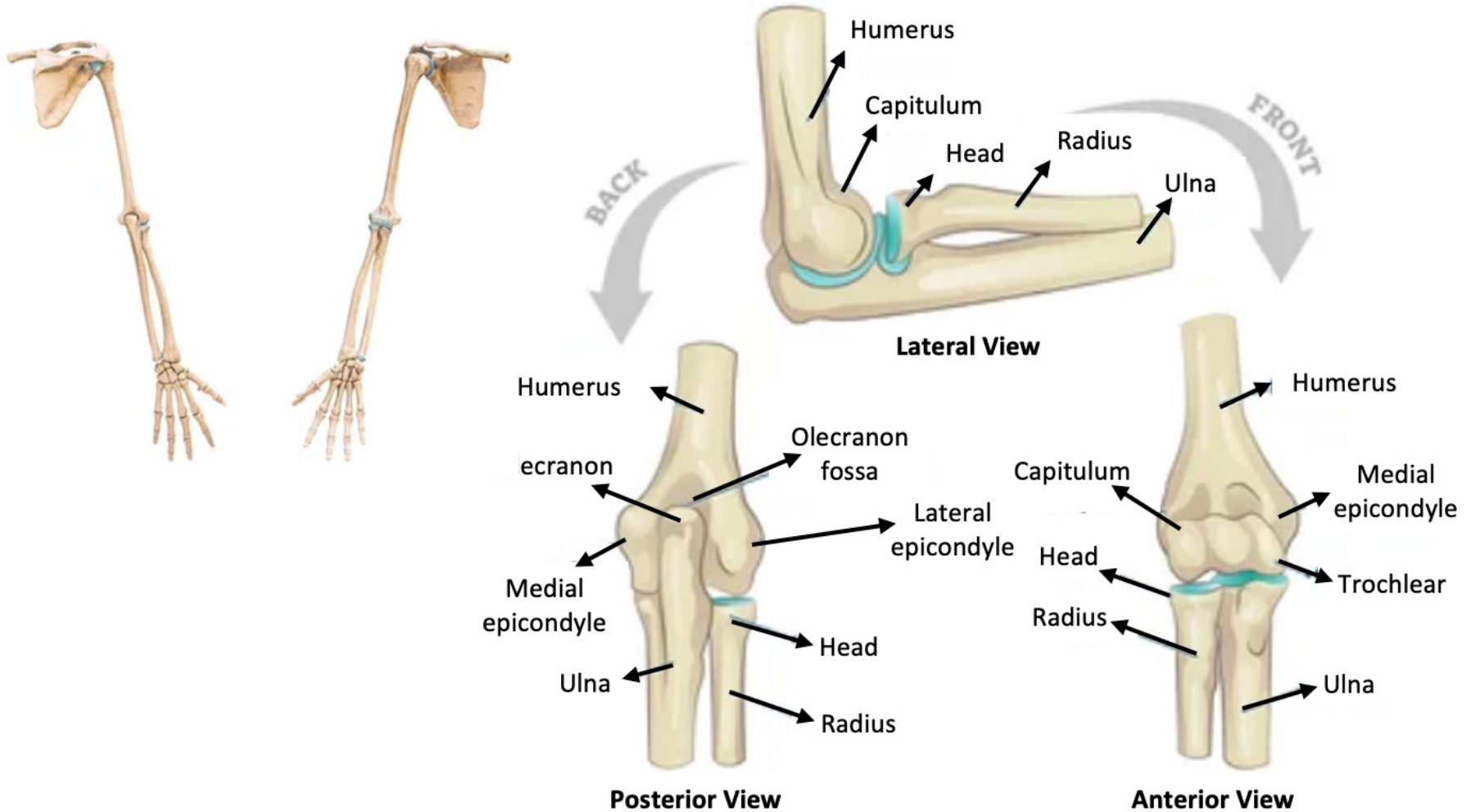

Right Ulna and Radius



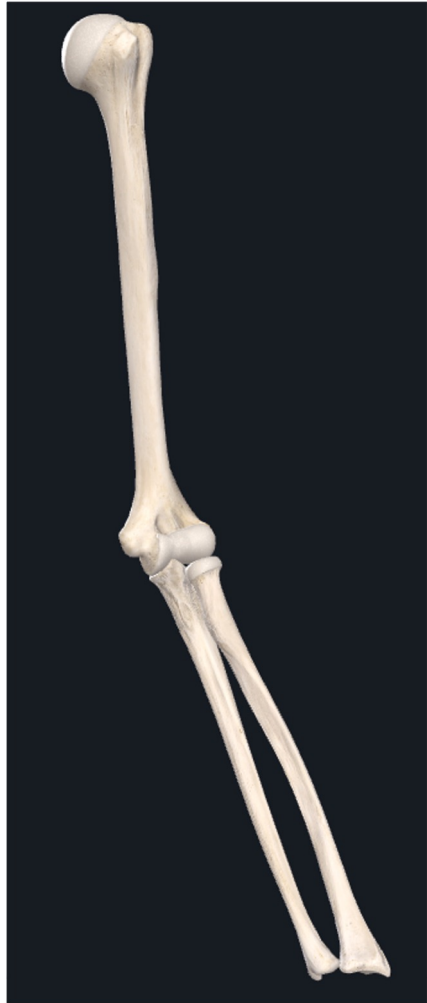

ANTERIOR



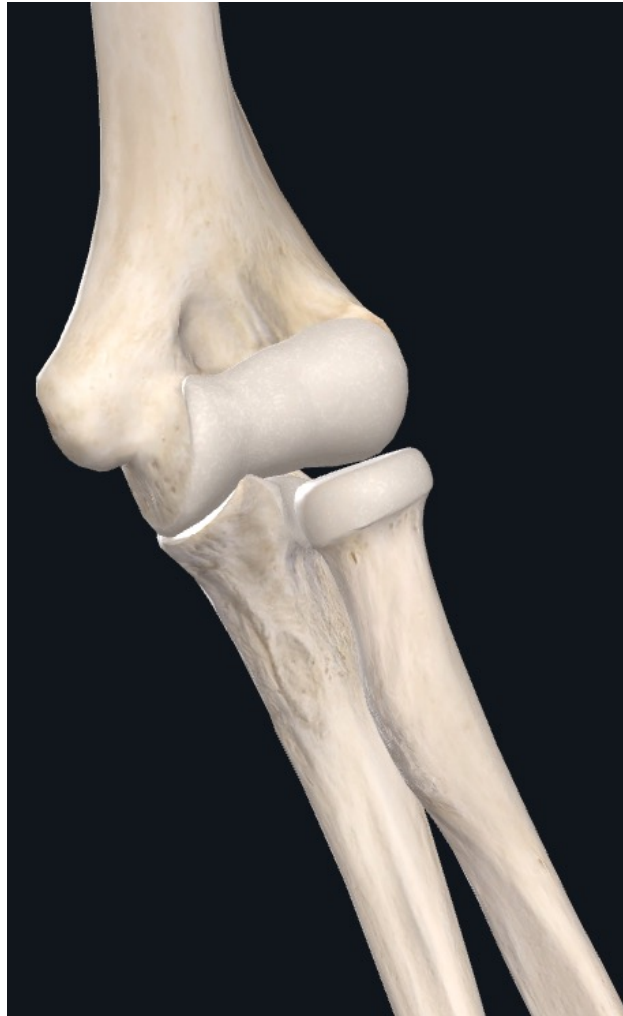

ANTERIOR

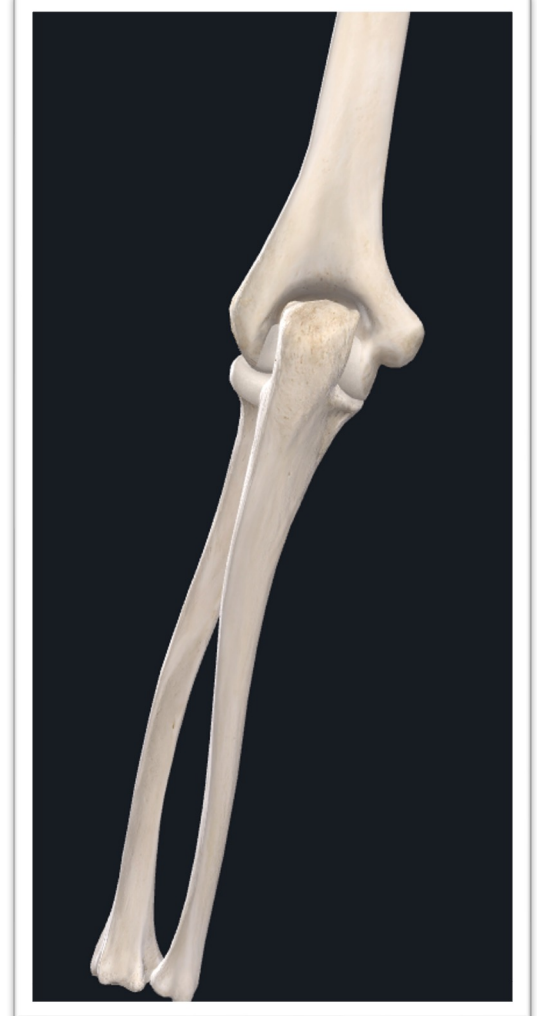

POSTERIOR

Flexion vs Extension



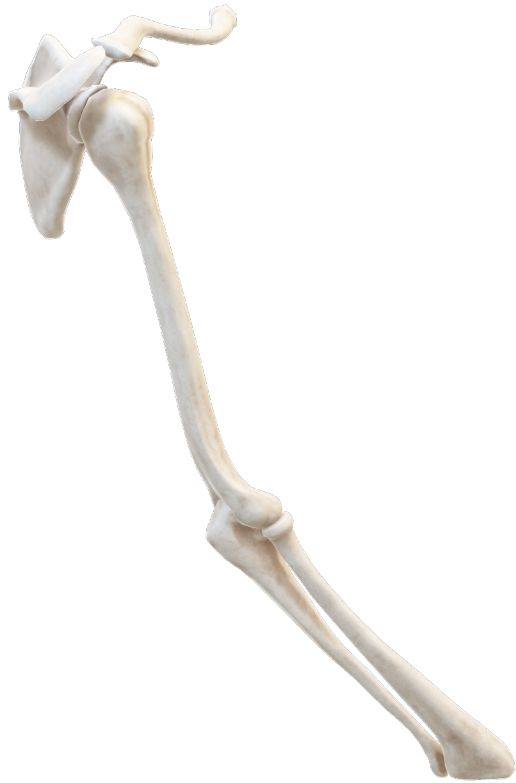

Proximal & Distal Radioulnar Joints



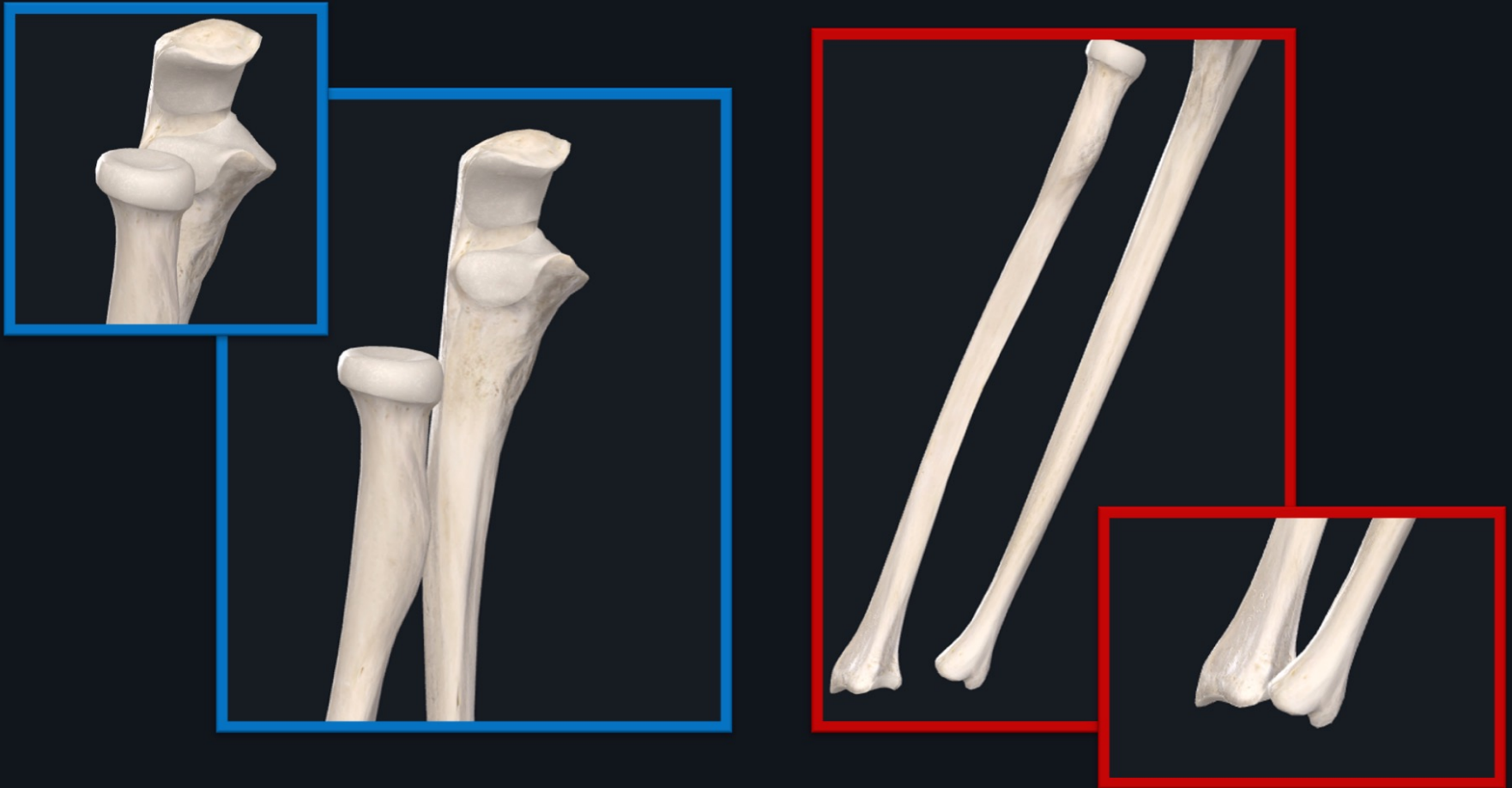

ANTERIOR

Pronation vs. Supination



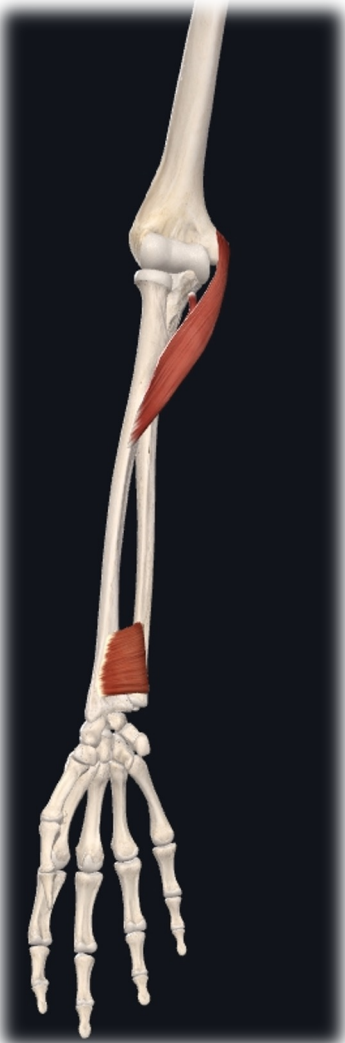

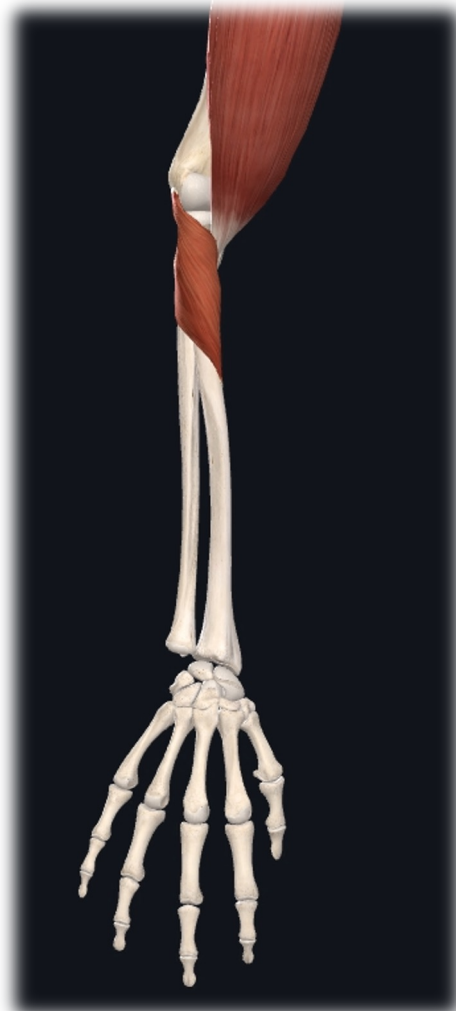

ANTERIOR